

厦大附属中山医院 “卡通”走入手术室 安抚患儿有心意

□本报记者 廖小勇 通讯员 张舒姗



葫芦娃气球

“医生叔叔,我的葫芦娃气球呢?你还能再给我讲讲老爷爷被抓以后的故事么?”5岁的女孩小丹(化名)手术醒来第一件事就问。厦门大学附属中山医院手术麻醉科林全阳主任医师赶紧把画着“葫芦兄弟”的“手套气球”交给她。



近日,小丹因为扁桃体增生导致呼吸困难和吞咽不便,于是一家人就带着她到厦门大学附属中山医院做手术。进入陌生环境,小丹不愿意进手术室,哭闹不停。

“小朋友,喜欢气球上面的葫芦娃么?”就在一筹莫展之际,林全阳主任医师拿着画有“葫芦兄弟”的“手套气球”送给小丹。

“哇哦,这个是五娃,会喷火的那个。”小丹看到气球瞬间就兴奋起来了。

趁她分散注意力,医生赶紧为她实施了麻醉,小丹很快进入了“梦乡”。待术后醒来,小丹不仅看到医生陪在身边,还有熟悉的“葫芦兄弟”躺在床上。

这是近日发生在厦门大学附属中山医院手术室的一个场景。

暖心举措“出圈”

正值中国麻醉周,该院手术麻醉科党支部这件暖心举措“出圈”了!他们选购了一批无菌手套,制作成气球,既方便、卫生,又安全,也成为哄孩子的“最佳神器”。心灵手巧的叔叔阿姨们还亲手画上了简单的脸谱或是小朋友喜欢的卡通,送给焦虑不安的手术小患儿。



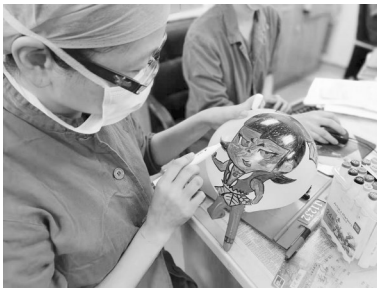

手术小患儿。

该院手术麻醉科党支部书记、科主任马保新教授表示,随着现代医学模式由传统单纯的生理医学模式快速向生理—心理—社会医学模式的转变,围术期迫切需要麻醉医师对患者实施必要的人文关怀,特别是儿童,过多的哭闹增加难度。

厦门大学附属中山医院手术麻醉科医护人员想了许多办法,譬如:术前一日,麻醉医生会到病房访视患者,和小孩子一起玩耍,消除陌生感,取得信任。他们穿着绿色手术衣,戴着可爱的小花帽,像幼儿园老师一样和小朋友们沟通,做小朋友们的“大朋友”。

“小朋友苏醒后,能抱的抱一抱,拍一拍,安慰一下,让他们尽早回到爸爸妈妈的身边。”戴着米老鼠手术帽的林全阳主任乐呵呵地介绍道。

喜欢看新闻联播,喜欢说话。出人意料的是: 3岁童竟患孤独症

□本报记者 张鸿鹏 见习记者 苏维德 通讯员 黄丽纹

孤独症孩子

泉州3岁男孩小远(化名)喜欢看新闻联播,每天准点收看,还能完整模仿新闻主播说出新闻内容。家人万万没想到,小远竟患有孤独症,直到长时间外出的爸爸回来,小远连爸爸也不叫了,赶忙带孩子到医院检查,才发现问题的。

近年来,孤独症孩子的发现率越来越高,据美国2018年在CDC发布的调查显示,每59个孩子中,就有一个是隐藏的孤独症患者。

泉州市儿童医院神经康复科苏静副主任医师介绍:初次见面,很难把小远和孤独症联系在一起,但医生们观察到小远把棒棒糖递到妈妈手里,嘴巴里念叨着“撕开、撕开”,偶尔把手伸向妈妈说“抱抱”,但却没看妈妈一眼,没有目光的交流,别人叫他名字根本不

搭理,更别说目光的对视了。手上喜欢捏着一片小纸片,嘴里碎碎念,似乎沉浸在自己的世界里。对新闻联播情有独钟,片头音乐一响起,他就冲了过来。其实喜欢看新闻联播正是小远刻板行为的一种表现。

患儿不一定“默默无闻”

“很多孤独症患儿猛一看和正常孩子没有什么两样,很容易被家长忽视。”苏静说。

她介绍,小远大段大段地念出新闻内容,其实是“鹦鹉学舌”——无意义的自我言语。当《新闻联播》片头音乐响起时,他马上停下手中的玩具冲了过来,开始了他的“新闻主播”,他虽然“会说话”,但他的“说话”并不是用来沟通的。

预警表现

通常将孤独症谱系障碍患儿的典型表现总结为“五不”,即不看、不应、不指、不说、不当。但并不是所有的孤独症患者都完全具备这些表现,只要占一半以上,就要警惕了。

不可马虎

小“疙瘩”没在意 97岁老人切除小半张脸

□本报记者 刘伟芳 通讯员 夏雨晴 蔡一苇

脸上长点小“疙瘩”,搁在年轻女性脸上是小事,可搁在老年人脸上,可能就被忽视了。

宁德97岁高龄的孙婆婆就因为这个小疙瘩,切了小半张脸。

小疙瘩没在意,长成硕大瘤

3年前,孙婆婆的右脸太阳穴位置长了个蚕豆大小的“疙瘩”,家里人一开始没在意,用了敷草药等土办法自行治疗。

没想到,这个“疙瘩”越长越大,两年多的时间,就长到了足足两个拳头大小,甚至开始流脓、流血!

检查后发现,这个大“疙瘩”竟然是恶性肿瘤——鳞状细胞癌。

超高年龄,肿瘤大,手术风险太高。孙婆婆辗转来到福建医科大学附属第一医院口腔颌面外科,找到林李嵩教授求诊。



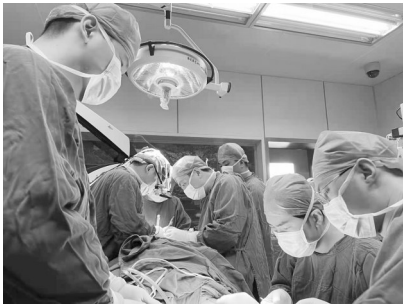

大腿皮瓣移植

MDT协作两个小时修复面部

林李嵩教授发现,孙婆婆的恶性肿瘤已经处于晚期,破坏骨头表面,需要手术切除。附一医院进行多学科会诊,确定了治疗方案——为患者行右面部恶性肿瘤扩大切除术,并取下左大腿皮瓣,移植到右面部,跟右颈部血管接上,将“挖出的大坑”填上。

3月16日,手术顺利开始。林李嵩教授团队用时2小时30分钟就完成了手术。术后第2天,孙婆婆就可以从口腔吃东西,3月29日,顺利出院回家。

链接>>>

颌面部肿物不可小觑,及时就医是关键

林李嵩教授提醒,鳞状细胞癌好发于中老年人。紫外线、放射线照射、化学致癌物、病毒感染、慢性皮肤病等都是致癌因素。著名主持人赵忠祥就是因为罹患这种癌症而不幸去世。“鳞状细胞癌不仅好发于口腔,也好发于面部。口腔、面部的肿瘤位置都较表浅,如果发现皮肤鼓起、破溃、疼痛等,一定要早期发现早期治疗,如若发展到晚期,治疗难度与成本都会大大增加。”

遗失声明

本协会《社会团体法人登记证书》(统一社会信用代码:51350000754981546J)发证日期2016年5月23日)正本不慎遗失,现声明作废。

福建省医院协会 2021年4月8日