

福建医科大学附属第一医院 全省首例自体肺移植成功

□本报记者 刘伟芳
通讯员 蔡一苇

60多岁的林依伯咳嗽了很长时间才到医院检查胸部CT,结果不幸发现左侧肺部长出巨大肿瘤,并且占据肺部中央,侵犯长段支气管和肺动脉,失去了手术机会。

林依伯一家不愿放弃,经过多方打听,慕名求诊于福建医科大学附属第一医院胸外科主任李旭。经

过内科治疗两个周期后,肿瘤明显缩小,经仔细评估,李旭主任认为患者有一定的手术机会——患者下叶肺基底段并未完全侵犯,有机会行自体肺移植术。

这场手术挑战,于近日进行。长达3个小时的手术后,患者安全返回病房。术后10天,林依伯顺利出院,无并发症,这是福建省首例自体肺移植术。



福建省立医院

心脏起搏器 无导线植入

近日,福建省立医院心血管内二科陈林教授团队,成功完成了福建省首例房室同步无导线心脏起搏器——Micra AV植入手术,开启了起搏器植入无线微创应用的“房室同步”新篇章。

前不久,放假在家的20岁学生小张(化名),突然晕倒了,家人急忙把他送来省立医院。

心血管内二科接诊的林亚洲主任医师详细询问患者的情况,发现小张的心跳非常慢,1分钟只有30次,进一步检查提示三度房室传导阻滞。

心血管内二科陈林教授介绍,三度房室传导阻滞又称为完全性房室传导阻滞,患者一旦活动起来,心率和

心输出量不能随着活动量的增加而增加,会出现乏力、气短等症状。有些患者会因心室率过慢导致脑缺血,出现暂时性意识丧失,甚至抽搐。

患者小张仅20岁就已经多次发病,需要植入心脏起搏器维持生命。

考虑到患者年轻,为在校学生,未来面临婚姻、工作、运动等问题,决定为他实施目前世界上最先进的无导线心脏起搏器Micra AV植入术。

专家们将仅重2克、类似“胶囊”大小的起搏器精准植入到患者右心室间隔部,手术耗时约半小时,患者术中反应良好,术后康复顺利。

(福建省立医院)

宁德师范学院附属宁德市医院

突发脑梗瘫痪 30分钟后“完美逆袭”

□本报记者 张 帅
通讯员 周光宁

“喂喂,一名30岁女性,意识清醒、左侧面瘫、右侧凝视、左侧肢体瘫痪,发病45分钟,既往体健,目前血压150/80mmHg,预计15分钟到院。”

2月1日上午,接到宁德市脑卒中急救群的通知后,宁德师范学院附属宁德市医院立即开启了绿色通道,卒中溶栓团队、介入团队当值人员迅速赶往急诊抢救室,保证这名脑卒中患者到达医院后,能以最快速度完成急救“一条龙”项目。

中午12点,救护车呼啸而至。

会诊诊断出小艳为“急性脑梗死”,幸运的是,时间尚在静脉溶栓时间窗内,建议紧急溶栓治

疗。

原本以为自己要终生卧床的小艳,一听说溶栓治疗有很大几率恢复后,立刻同意。

随着溶栓药物缓缓注入小艳体内,30分钟后,小艳讲话越来越清晰,左手也慢慢能抬起来了,继续溶栓药物缓慢静推1小时后,小艳讲话已经恢复正常,左手活动自如,且向右侧凝视的眼球已经差不多回到中间了。

从患者到达医院评估生命征、问病史、查体、抽血、CT平扫、CTA血管造影、谈话、签字、配药、用药,一系列操作总用时不到30分钟,这是宁德市医院近几年开展卒中中心建设、打造卒中绿色通道取得的成效。

莆田百岁老人骨折

医生妙手助其康复

2月3日下午,因股骨骨折住院的105岁老人姚奶奶,在莆田学院附属医院接受微创手术治疗后康复出院,刷新了该院骨科手术患者年龄的最高纪录。

姚奶奶虽然年事已高,但身体一直硬朗,平常生活能够自理。2周前,老人感染新冠病毒,自测指脉氧较低。1月27日,她因身体虚弱不慎跌倒,右侧髌部剧烈疼痛,之后被紧急送往莆田学院附属医院急诊科就诊。该院老年髌部骨折诊疗中心迅速启动绿色通道,经检查诊断老人为右股骨粗隆部粉碎性骨折,需要手术治疗,收住四肢创伤骨科。

105岁的超高龄老人,还能做手术吗?家属对此十分犹豫。

莆田学院附属医院四肢创伤



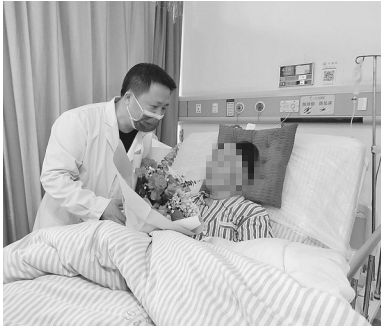

骨科主任李荣议介绍,高龄骨折患者大多不太愿意选择手术,而选择保守治疗。不过,保守治疗往往需长时间卧床,不仅生活质量受到影响,还可能引发肺部感染、泌尿系感染、静脉血栓、褥疮等一系列并发症,严重时危及生命。

好在姚奶奶及家属都比较开明,子孙一致同意实施手术治疗。

1月31日,在经过术前仔细检查、充分评估及精心准备后,李荣议主任团队及麻醉科陈育人主任团队采用微创手术方式,为姚奶奶实施了股骨转子下骨折闭合复位内固定术。

“姚奶奶股骨粗隆部粉碎骨折并延伸至股骨转子下,手术复位难度大,骨质质量差,内固定把持力弱,加之老人年龄超高,并患有‘频发房性早搏合并房性心动过速’、‘病毒性肺炎’等基础疾病,整个手术及围手术期管理难度极大、风险高。”李荣议主任说。

尽管困难重重,但在团队的通力协作下,手术进行得非常顺利,整个用时不到1小时。姚奶奶的此次髌部手术治疗,极大提升了老人的生活质量及预后。术后,姚奶

奶的痛感就明显缓解,第二天在床上下肢活动自如,第三天便办理了手续,康复出院。



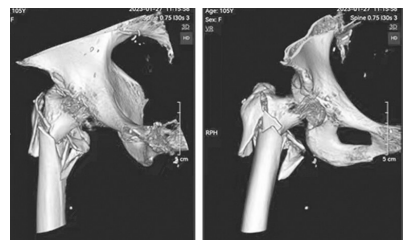

术前三维CT影像



术中透视影像

(林颖 严俊腾 蔡涵华 陈建飞)